

КОНСУЛЬТАТИВНО – ДИАГНОСТИЧЕСКИЙ ЦЕНТР « ИЗМАЙЛОВСКИЙ »
ФГБУ « НМХЦ им. Н.И.ПИРОГОВА » МИНЗДРАВА РОССИИ
УЛЬТРАЗВУКОВОЕ ИССЛЕДОВАНИЕ ПОЧЕК, МОЧЕТОЧНИКОВ

Дата исследования 25 мая 2014 г.
Фамилия И.О. пациента Бажанов П.Б.
Возраст 56
Амбулаторная карта Е0003395

Правая почка расположена ниже обычного на 1,5 см. Контуры четкие, неровные.

Не увеличена, размерами 12,5x5,8 см, паренхима сохранена.

Чашечно-лоханочная система не расширена, кортико-медуллярная дифференциация сохранена.

Левая почка расположена в типичном месте. Контуры четкие, неровные.

Не увеличена, размерами 12,7x6,2 см, паренхима сохранена.

Чашечно-лоханочная система не расширена, кортико-медуллярная дифференциация сохранена. В н/с образование умеренного пониженной эхогенности неоднородной структуры с четким внешним контуром разм., выступающее за контур почки разм. 2,8x2,8 x 3,0 см. В в/с паренхимы образование повышенной эхогенности с четкими контурами разм. разм. 0,9x0,9 см.

Мочеточники не расширены.

Заключение: эхо - признаки ВЛ левой почки, ангиомиолипомы левой почки, правостороннего нефроптоза.

Рекомендовано: консультация уролога. УЗ – контроль.

Врач Кузнецова Г.И.


ВРАЧ УЗД
КУЗНЕЦОВА Г.И.



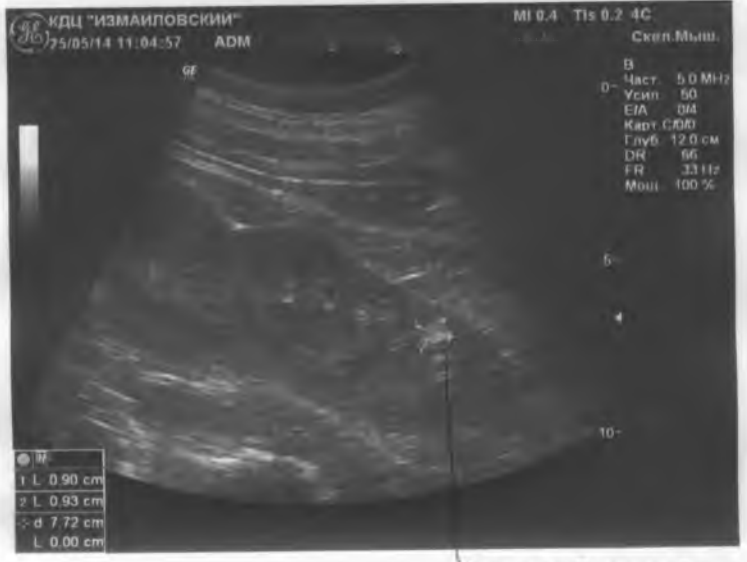

Видимая линия



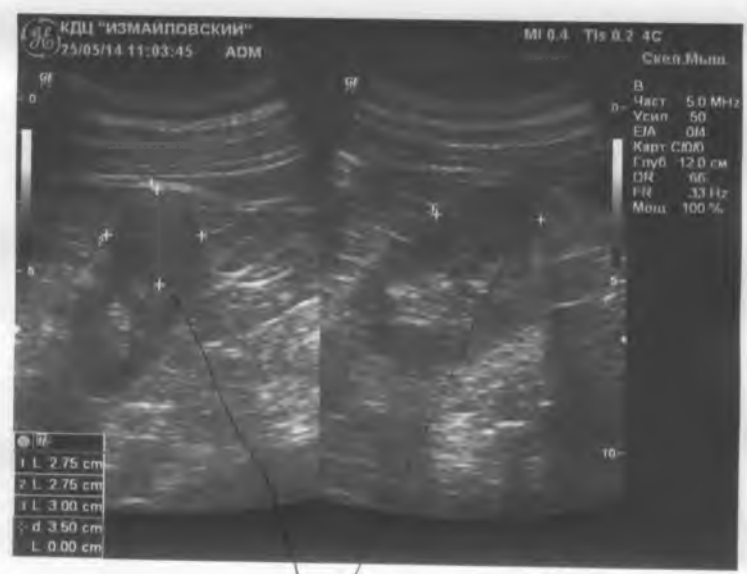

1/2 RB