

Федеральное государственное бюджетное учреждение "РОССИЙСКИЙ  
НАУЧНЫЙ ЦЕНТР РЕНТГЕНРАДИОЛОГИИ"  
Министерства здравоохранения России  
(ФГБУ "РНЦРР" Министерства здравоохранения)  
117997, ГПС-7, Москва, ул. Профсоюзная, 86.  
телефоны: 8(495) 333-92-30; 8(495) 333-92-40; 8(495) 969-09-54

**Клиника ядерной медицины**  
**Отделение радионуклидной диагностики**

**Фролов Владимир Вячеславович, 546/23, 31.01.2015 (7 лет)**

Статическая сцинтиграфия почек, определение интегрального захвата РФП.

В\в введено 120 МБк ТС-99м-Технемек (ДМСА). к-1,3; место в/в- 0, время -1,2  
Эффективная доза - 0,54 мЗв.

Левая почка правильной формы, с ровными контурами, расположена типично. Сегменты дифференцируются четко. Размеры функционирующей паренхимы: вертикальный размер -92 мм, поперечный в верхнем сегменте – 38 мм, в среднем – 46 мм, в нижнем – 39 мм. Накопление РФП снижено на 16% у верхнего полюса, на 19% в проекции лоханки, на 18% в проекции нижней группы чашечек и у нижнего полюса.

Правая почка правильной формы, с неровными контурами, расположена типично. Сегменты дифференцируются четко. Размеры функционирующей паренхимы: вертикальный размер - 85 мм, поперечный в верхнем сегменте – 36 мм, в среднем – 46 мм, в нижнем – 42 мм. Накопление РФП снижено на 16% у верхнего полюса. По медиальному контуру верхнего сегмента почки отмечается дефект накопления РФП размерами 25x17 мм.

Распределение: слева - 100%, справа – 97%.

Удельное распределение: слева - 100%, справа – 98% .

Индекс интегрального захвата (две проекции с коррекцией на фон и введенную «активность»): общий: 91 (норма – 92-140), слева – 46 (норма – 46-70), справа – 45.

**Заключение.** Умеренно выраженные очаговые изменения левой почки. Очаговые изменения правой почки средней степени выраженности.

Общий объем функционирующей паренхимы незначительно снижен.

Заведующий клиникой  
ядерной медицины

Врач-радиолог

18.01.2023 года



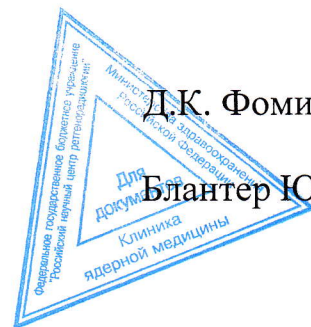

Д.К. Фомин

Блантер Ю.А.

*Результаты радионуклидного исследования не являются диагнозом.  
Рекомендуем обсудить полученное заключение и тактику лечения с урологом  
(нефрологом)*